

PŮVODNÍ PRÁCE

Cytológia imprintov lymfatických uzlín: jedenástočné skúsenosti

Wild A.^{1,2}, Holasová J.^{1,2}, Plank L.^{3,4}, Szépe P.^{3,4}, Balhárek T.^{3,4}, Marcinek J.^{3,4}

¹Hematologické oddelenie a Centrálny laboratórny komplex FNŠP F. D. Roosevelta v Banskej Bystrici

²LF SZU v Bratislave

³Ústav patologickej anatómie, Jesseniova lekárska fakulta UK a Martinská univerzitná nemocnica v Martine

⁴Martinské bioptické centrum, s.r.o. v Martine

Transfúze Hematol. dnes, 25, 2019, No. 2, p. 176-185

SÚHRN

Ciele: Cytologie imprintov lymfatických uzlín sa dlhodobo vykonávajú na pracovisku autorov pre prípad potreby ďalšej diagnostiky, vyhodnotenia štádia („staging“) alebo začatia terapie pred získaním výsledku histologického vyšetrenia a prípadne ako materiál pre genetické vyšetrenie metódou FISH. Cieľom je zhodnotiť ich význam z hľadiska určenia správnej diagnózy.

Metódy: Autori retrospektívne vyhľadali popisy cytologie lymfatických uzlín od apríla 2007 do júna 2018. Porovnali výsledky cytologie a histologie lymfatických uzlín, znovu hodnotili prípady s nesprávnym záverom, vyhľadali klinické postupy.

Výsledky: Autori identifikovali 122 nálezov porovnateľných s histologickým vyšetrením. Pať imprintov bolo nereprezentatívnych. Celková senzitivita, špecifita, pozitívna a negatívna prediktívna hodnota a diagnostická správnosť boli 67, 69, 85, 44 a 67 %. Najnižšia senzitivita bola v prípade malobunkových non-Hodgkinových lymfómov – 36 %, v prípade ostatných malignít 77 %. V prípade sekundárnych metastáz nehematologických nádorov bola špecifita 100 %. Autori identifikovali 7 prípadov terapeutickú reakciu pred definitívnym výsledkom histologie, 5 v prípade správneho výsledku cytologie. Príčinou nesprávnej alebo nepresnej diagnostiky bola: podobnosť až zhodnosť monomorfnej infiltrácie bazofilnými vakuolizovanými blastami, často aj s prítomnosťou makrofágov pri rôznych blastických lymfómoch a metastázach, kohezívne zhluky nádorových buniek pri lymfómoch, podobnosť fyziologických a nádorových lymfocytov, podobnosť Hodgkinových a Sternberg-Reedovej buniek s bunkami non-Hodgkinových lymfómov a metastáz, často v reaktívnom prostredí. Zmnoženie eozinofilov sa našlo len v 40 % Hodgkinových lymfómov.

Záver: Až na absolútnu špecifitu cytologicky jednoznačnej metastatickej infiltrácie nemá cytológia absolútnu diagnostickú presnosť v identifikovaní typu malignity. Výsledok možno využiť pre včasné zahájenie stagingu. V nevyhnutnom prípade môže klinik využiť cytologický nález pred obdržaním výsledku histologie pre cielenejšie podanie cytoreduktívnej predfázy, pulzu kortikosteroidov, prípadne chemoterapie. Umožní to zvrátiť komplikácie z orgánového ťtlaku nádorom, ale aj predísť pri veľmi agresívnych nádoroch progresívnemu znižovaniu stavu výživy a výkonnosti, čo by mohlo obmedziť použitie intenzívnej protinádorovej liečby po stanovení definitívnej diagnózy.

KLÚČOVÉ SLOVÁ

lymfatické uzliny – lymfadenopatia – cytológia – otlačok

SUMMARY

Wild A., Holasová J., Plank L., Szépe P., Balhárek T., Marcinek J.
Imprint lymph node cytology: 11 years old experience

Aims: Lymphatic node imprint cytology has been performed at the authors' institution over a long period of time and has been used for further diagnosis, staging or starting treatment before histology is available as well as for fluorescent in-situ hybridization genetic testing. The aim of this study is to assess diagnostic reliability of cytology.

Results: The authors analysed retrospectively 122 samples that could be compared with histology findings. Five imprints were not representative. Overall sensitivity, specificity, positive and negative predictive value and diagnostic accuracy were 67, 69, 85, 44 and 67% respectively. The lowest sensitivity of 36% was found in the group of low grade non-Hodgkin's lymphomas with other malignancies demonstrating 77% sensitivity. Specificity for metastases of non-haematology tumours was 100%. The authors identified 7 cases where treatment was started before histology results were available, of which five cases had correct cytology results. The causes of incorrect

diagnostics were: similar or identical monomorphic infiltration with basophilic vacuolised blasts often associated with macrophages in various blastic lymphomas and metastases; cohesive clumps of tumour cells in lymphomas; similarity of physiological and lymphoma lymphocytes; similarity of Hodgkin and Sternberg-Reed cells and cells in non-Hodgkin's lymphomas and metastases, frequently with a reactive background population. Proliferation of eosinophils was found only in 40% of Hodgkin's lymphomas.

Conclusion: Cytology does not have absolute diagnostic accuracy when determining the type of malignancy, except for an absolute specificity for unequivocal metastatic infiltration. Cytology results may be used for early staging. In the emergency setting, a clinician may use cytology results before histology findings are available for targeted cytoreductive treatment that can reverse tumour compression of organs or even prevent progressive malignant cachexia and worsening of overall patient performance status due to very aggressive tumours, which could limit intensive antineoplastic therapy once the diagnosis is definitive.

KEY WORDS

lymph node – lymphadenopathy – cytology – imprint

ÚVOD

Okrem výnimiek, ako je chronická lymfocytová leukémia, je diagnostika lymfómov založená na histológii, imunohistochemii, prípadne molekulovej genetike postihnutej lymfatickej uzliny (LU) alebo tumoru. V reálnej praxi dostane klinik výsledok o 2–5 týždňov, zriedka vo skôr. Predbežný výsledok, hoci s nižšou mierou diagnostickej správnosti, umožňuje cytológia imprintov LU (CILU) alebo tumoru už v deň odberu, prípadne na druhý deň. CILU sa na pracovisku autorov vykonáva dlhodobo pre prípad potreby ďalšej diagnostiky, stanovenia štádia ochorenia („staging“) alebo aj začatia terapie pred výsledkom histologického vyšetrenia a v určitom období aj ako materiál pre genetické vyšetrenie metódou fluorescenčnej *in situ* hybridizácie (FISH). Cieľom je zhodnotiť ich význam z hľadiska určenia správnej diagnózy.

MATERIÁL A METODIKA

Spracovanie materiálu

Po chirurgickej exstirpácii LU, celého či časti tumoru chirurg resekát rozreže. Hematologický laborant materiál mierne stlačí smerom k reznej ploche, ktorú otláči na podložné sklíčko. Materiál nechá štandardne vysušiť, fixovať a ofarbí ho podľa Giemsa-Romanovského druhý pracovný deň po exstirpácii. Hodnotenie vykonáva lekár-hematológ. Písomné kópie nálezov sa odkladajú spolu v chronologickom poradí.

Histologická diagnostika bola vykonaná v Martinskom biopstickom centre v Banskej Bystrici a v Martine.

Vyhľadávanie informácií

Autori vyhľadali písomné kópie nálezov od zavedenia súčasného nemocničného a laboratórneho infor-

mačného systému Fakultnej nemocnice s poliklinikou (FNsP) F. D. Roosevelta v Banskej Bystrici (NIS, LIS) v roku 2007 do júna 2018. V NIS vyhľadali presnú histologickú diagnózu. Porovnali obidva výsledky.

Terapeutický klinický zásah bol zisťovaný v prípadoch, kde autori očakávali včasnú klinickú odozvu pred výsledkom histológie. Vstupnými kritériami boli suspektná diagnóza lymfómu alebo granulomatózneho zápalu. Vylučovacími kritériami boli cytologické diagnózy nešpecifickej lymfadenitídy, neistý nález, tumor neistého pôvodu a suspektná metastatická infiltrácia. Vo vybraných prípadoch vyhľadali v NIS najbližšie klinické údaje po dátume biopsie LU a zisťovali, či na základe výsledku CILU pred obdržaním konečného výsledku histológie boli vykonané špecifické opatrenia.

Autori spätne znovu hodnotili imprinty, kde výsledok cytológie a histológie bol diskrepantný a určovali príčinu nesprávnej predikcie definitívnej diagnózy cytologicky.

Štatistické hodnotenie

Autori vypočítali senzitivitu, špecificitu, pozitívnu (PPV) a negatívnu prediktívnu hodnotu (NPV) a diagnostickú správnosť so zameraním na jednotlivé typy diagnóz (malobunkové lymfómy (iNHL), blastické lymfómy (HC-NHL), Hodgkinov lymfóm (HL), metastázy nehematologického malígneho nádoru (MTS)), ich skupiny (malignity s výnimkou iNHL) a celkovo. Pre celkové hodnotenie sa určovala špecificita a NPV pre kumulatívny výsledok malignít a granulomatózneho zápalu. Diagnostickú správnosť vypočítali podľa postupu popísaného v diskutovanej literatúre [1]:

$$\text{Diagnostická správnosť} = \frac{\text{počet správne pozitívnych} + \text{počet správne negatívnych}}{\text{počet správne pozitívnych} + \text{počet falošne pozitívnych} + \text{počet správne negatívnych} + \text{počet falošne negatívnych}}$$

VÝSLEDKY

Autori identifikovali 122 výsledkov imprintov od 121 pacientov. Porovnanie výsledkov cytológie a histológie je v tabuľke 1. Štatistické zhodnotenie je v tabuľke 2.

Príčiny nesprávneho záveru cytológie boli:

- Prítomnosť makrofágov (v menšom počte ako pri Burkittovom lymfóme (BL)) v kombinácii s blastami alebo blastoidnými bunkami s bazofilnou vakuolizovanou cytoplazmou v iných blastických non-Hodgki-

nových lymfómoch (HG-NHL) a nehematologických nádoroch (obr. 1, 2).

- Prítomnosť kohezívnych zhlukov často pomerne monomorfných nádorových buniek charakteristických pre metastázy aj pri non-Hodgkinovom lymfóme viedlo k diagnóze bližšie nešpecifikovanej malígnej infiltrácie (obr. 3).

- Podobnosť fyziologických lymfocytov a nádorových lymfocytov pri malobunkových lymfómoch (obr. 4).

Tab. 1 Porovnanie záveru cytológie a definitívneho výsledku histológie

n = 122	Histológia													
Cytológia	iNHL	i→hg NHL	DLBCL	FLG3	PTCL	BL	HL	tumor, NOS	plazm.	MTS	MM-MTS	nešp. zápal	granulomatózný zápal	Iná benígna
iNHL	8	1		1										
i→hgNHL	4	1	1	1	1							1		
HG-NHL			10		1			1		1		2		
Burkittov lymfóm			1			1								
HL					1		9			2				
blastický myelóm									1					
MTS										9	2			
MTS melanómu											2			
tumor, NOS			8				3			1	1			
nešpecifická lymfadenitída	3											9		
granulomatózný zápal												1	1	
iná benígna	5	1		1	1		4					6		3
nereprezentatívne							1			1		1		2
nejednoznačné	2	1								1		2		1

FLG3 – folikulový lymfóm, grade 3; iNHL – indolentný non-Hodgkinov lymfóm; i → HG-NHL – transformácia indolentného do blastického non-Hodgkinovho lymfómu; MM-MTS – metastáza melanómu; nešp. zápal – nešpecifická lymfadenitída; plazm. – plazmoblastová infiltrácia, PTCL – periférny T-bunkový lymfóm; tumor, NOS – bližšie nešpecifikovaná nádorová infiltrácia; ostatné skratky v texte.

Tab. 2. Výsledky štatistického zhodnotenia cytológie imprintov lymfatických uzlín

	Celkove	iNHL	HG-NHL	HL	MTS	Malignity okrem iNHL
Senzitivita	66,7	36,4	56,7	52,9	65,0	76,8
Špecificita	69,4	98,0	94,4	97,3	100,0	76,5
PPV	85,3	80,0	77,3	75,0	100,0	86,9
NPV	43,9	87,5	86,7	93,2	93,6	61,9
Diagnostická správnosť	67,4	86,9	85,0	91,5	94,3	76,7

Skratky vysvetlené v texte.

IMPRINTY LYMFATICKÝCH UZLÍN



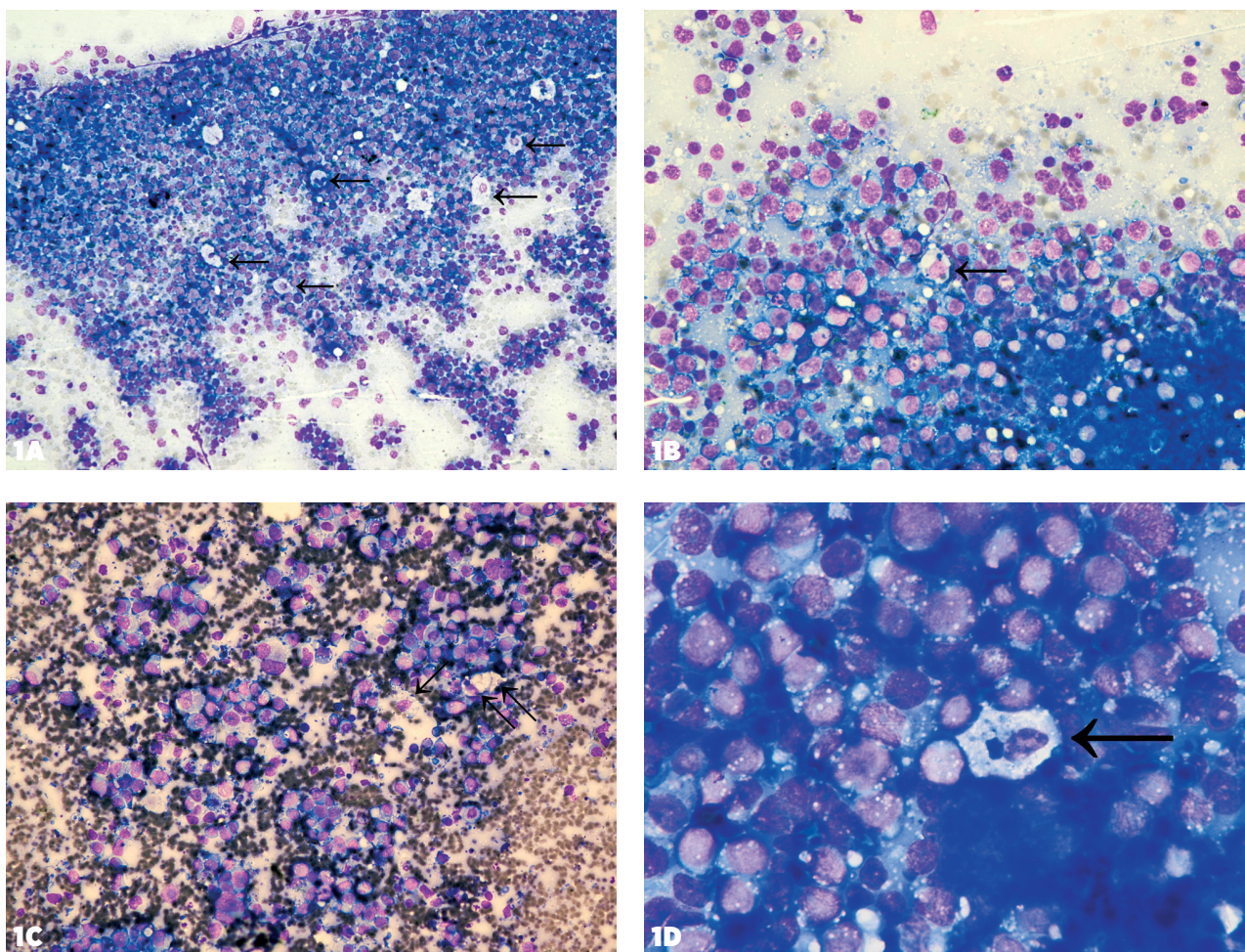

Obr. 1. Makrofágy medzi bazofilnou nádorovou infiltráciou
 1A: Makrofágy (označené šípkami) rozosiate medzi bazofilnými blastami pri Burkittovom lymfóme vytvárajúc tak obraz hviezdneho neba, zväčšenie 200x. Makrofágy sa v menšom množstve vyskytujú aj pri B-difúznom veľkobunkovom lymfóme – DLBCL (1B, zväčšenie 400x) aj infiltrácii inými nádormi: 1C – slabodiferencovaný malígny tumor neurčitého pôvodu a histogenézy (zväčšenie 400x), 1D – MTS melanómu (zväčšenie 1000x).

• Záměna Hodgkinových a Sternberg-Reedovej buniek v klasickom Hodgkinovom lymfóme s podobnými bunkami pri non-Hodgkinových lymfómoch (periférny T-bunkový lymfóm (PTCL)) a metastáz-

zach, najmä pri prítomnosti reaktívneho prostredia eozinofilov, lymfocytov a plazmocytov (obr. 5, 6). Početnejšie eozinofily v imprintoch boli prítomné len u 40 % HL.

Tab. 3. Porovnanie štatistického zhodnotenie súboru s údajmi z literatúry

	n	Senzitivita (%)	Špecifická (%)	Diagnostická správnosť (%)	Skupiny ochorení zvažované v práci
Arif S.H. et al., 2011 [1]	102	95	98,7	97,8	Reakt./TBC/LPO/MTS
Tiwari G. et al., 2015 [3]	50	90,9	100	-	diagnóza malignít
Luqman M. et al., 1980 [4]	57	-	-	94,7	
Al-Mulhim A.S. et al., 2004 [5]	94	-	-	97	Reakt./TBC/NHL/HL/MTS
Molyneux et al., 1997 [2]	100			61	Reakt./NHL/HL/MTS
Patra et al., 2003 [6]	77			92	Reakt./TBC/NHL/HL/MTS
Wild, 2019	122	66,7	69,4	67,4	celkove
		76,8	76,5	76,7	malignity mimo iNHL



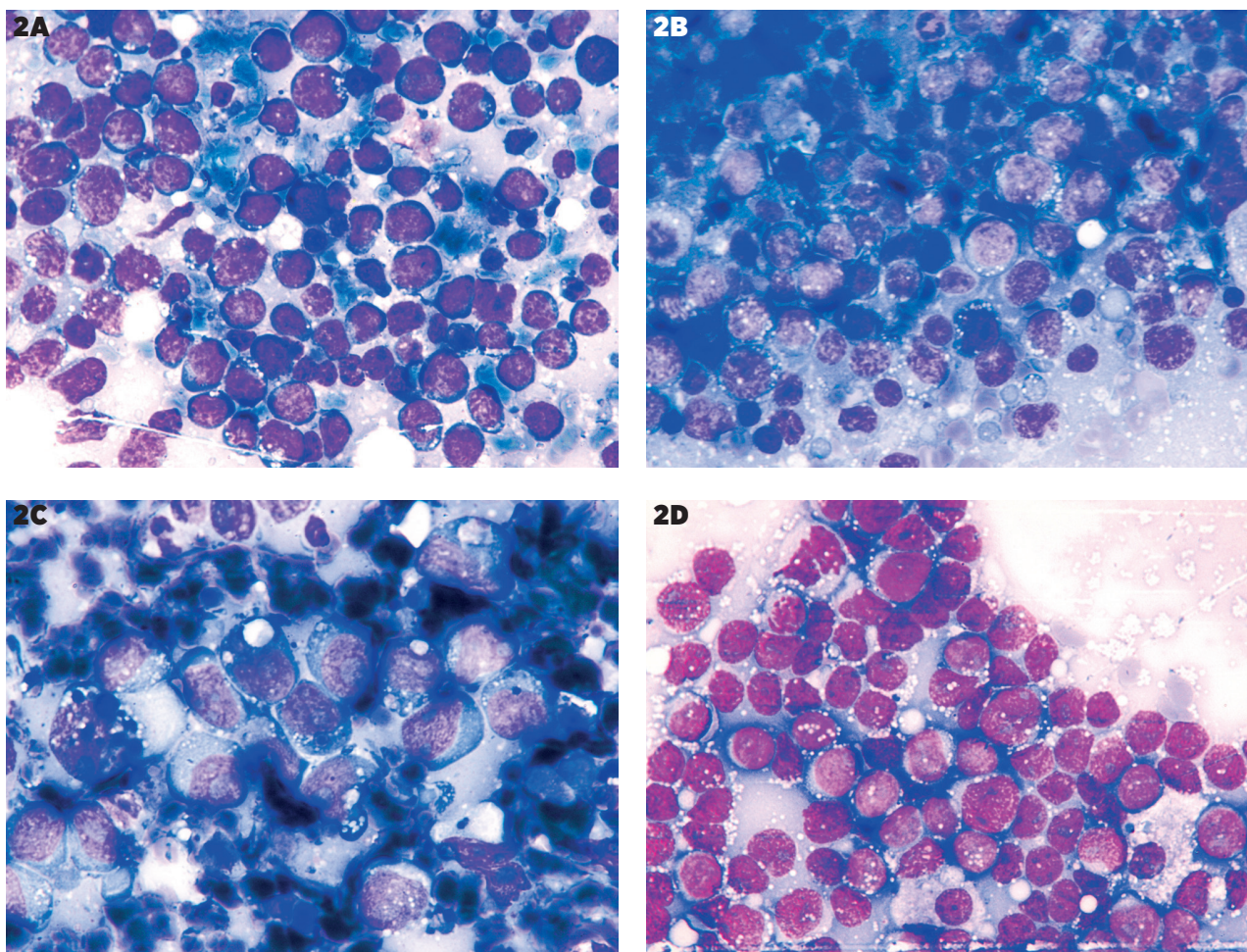

Obr. 2. Infiltrácia bazofilnými vakuolizovanými blastami rôzneho pôvodu

Snímky z rovnakého materiálu ako na obrázku 1, zväčšenie 1000x. Blasty alebo blastoidné elementy so silne bazofilnou vakuolizovanou cytoplazmou sa nevyskytujú len pri Burkittovom lymfóme (2A), ale aj pri DLBCL (2B – DLBCL, „triple expressor“) a metastázach: 2C – slabo diferencovaný malígny tumor neurčitého pôvodu a histogenézy, 2D – metastáza melanómu.

• V prípade cytologicky zjavnej nádorovej infiltrácie nejasného pôvodu autori radšej zvolili kategóriu bližšie nešpecifikovanej nádorovej infiltrácie.

Klinickú terapeutickú reakciu pred výsledkom definitívnej histológie autori zisťovali v 53 suspektných prípadoch. U 3 pacientov so suspektným lymfómom (u 2 predbežná histológia primárneho lymfoproliferatívneho ochorenia) bola zahájená cytoreduktívna predfáza. U 1 pacienta s blastickou transformáciou myelómu chemoterapia podľa protokolu VAD, u 1 pacienta s klasickým HL stredne vysoké dávky metylprednizolónu. U týchto pacientov sa histologicky potvrdila diagnóza. U dvoch sa cytologicky suspektná diagnóza histologicky nepotvrdila: u jedného s podozrením na potransplantačné lymfoproliferatívne ochorenie (zmena imunosupresie, histologicky

lymfadenitída) a u jedného so suspektnou blastickou transformáciou známej CLL (CHOP bez efektu, histologicky karcinóm neznámeho miesta vzniku). U pacientov hodnotených ako MTS nebola žiadna klinická reakcia, v 3 prípadoch dokumentácia nebola dostupná.

DISKUSIA

Publikácia výsledkov cytológie imprintov LU u pacientov s rôznymi diagnózami nie je častá, výsledky sú uvedené v tabuľke 3. Celková diagnostická správnosť v našom materiáli zodpovedá údajom anglických autorov [2]. Ostatní autori rozlišovali skupiny nešpecifickéj lymfadenitídy, tuberkulózy (TBC), NHL, HL (alebo spolu ako primárne lymfoproliferatívne ochorenia) a metastatické postihnutie nehematologickým nádorom

IMPRINTY LYMFATICKÝCH UZLÍN



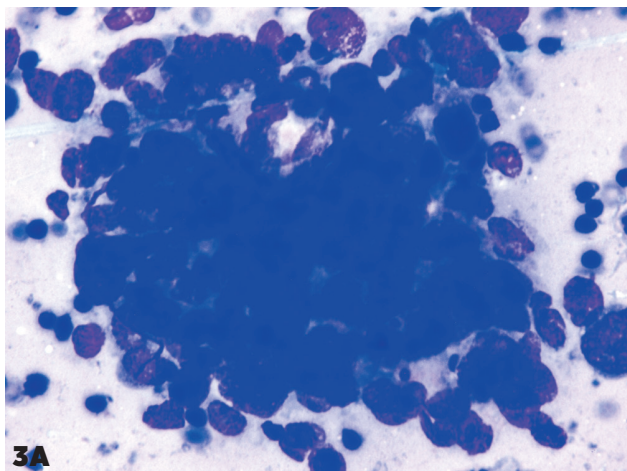

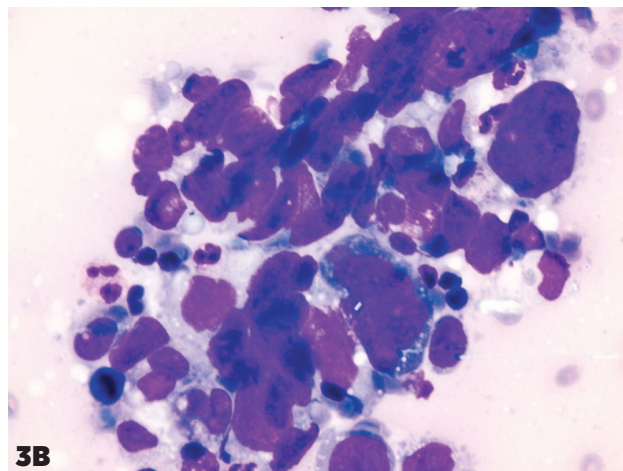

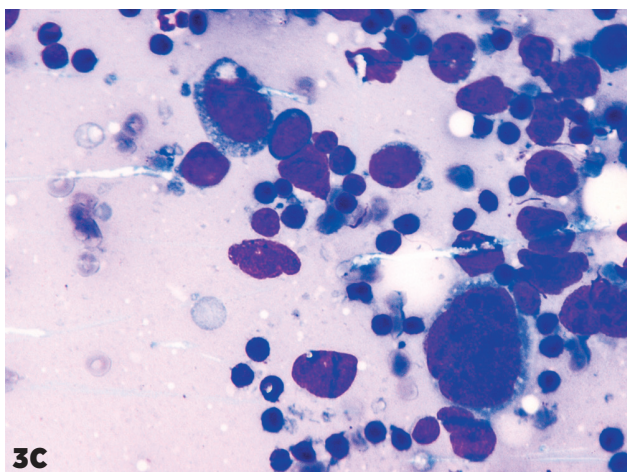

Obr. 3. Kohezívne zhluky pri difúznom veľkobunkovom lymfóme B-pôvodu (DLBCL)
3A, 3B – kohezívne zhluky pripomínajúce MTS,
3C – v iných častiach imprintu nález imponuje ako blastický lymfóm.

a dosiahli vyššiu diagnostickú správnosť 92-97,8 % oproti 72 % v našom materiáli [1, 3-6].

Pre účely tejto práce bola vybraná cytologická diagnóza, ktorá bola označená ako najpravdepodobnej-

šia, ale v časti prípadov cytológ uviedol diferenciálnu diagnostiku viacerých diagnóz.

Pre lymfómy je typická monomorfná infiltrácia, na rozdiel od prítomnosť blastov a reaktívnych



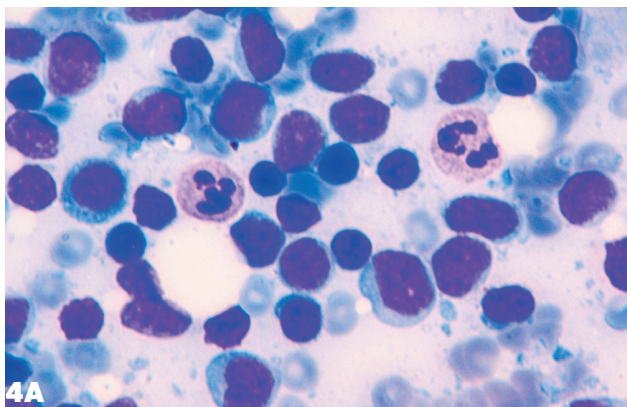

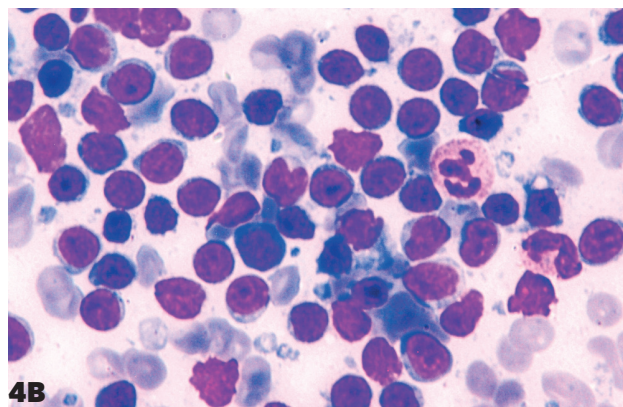

Obr. 4. Podobnosť lymfocytov malobunkového lymfómu a lymfocytov pri nešpecifickej lymfadenitíde
4A – folikulový lymfóm, 4B – nešpecifická lymfadenitída.



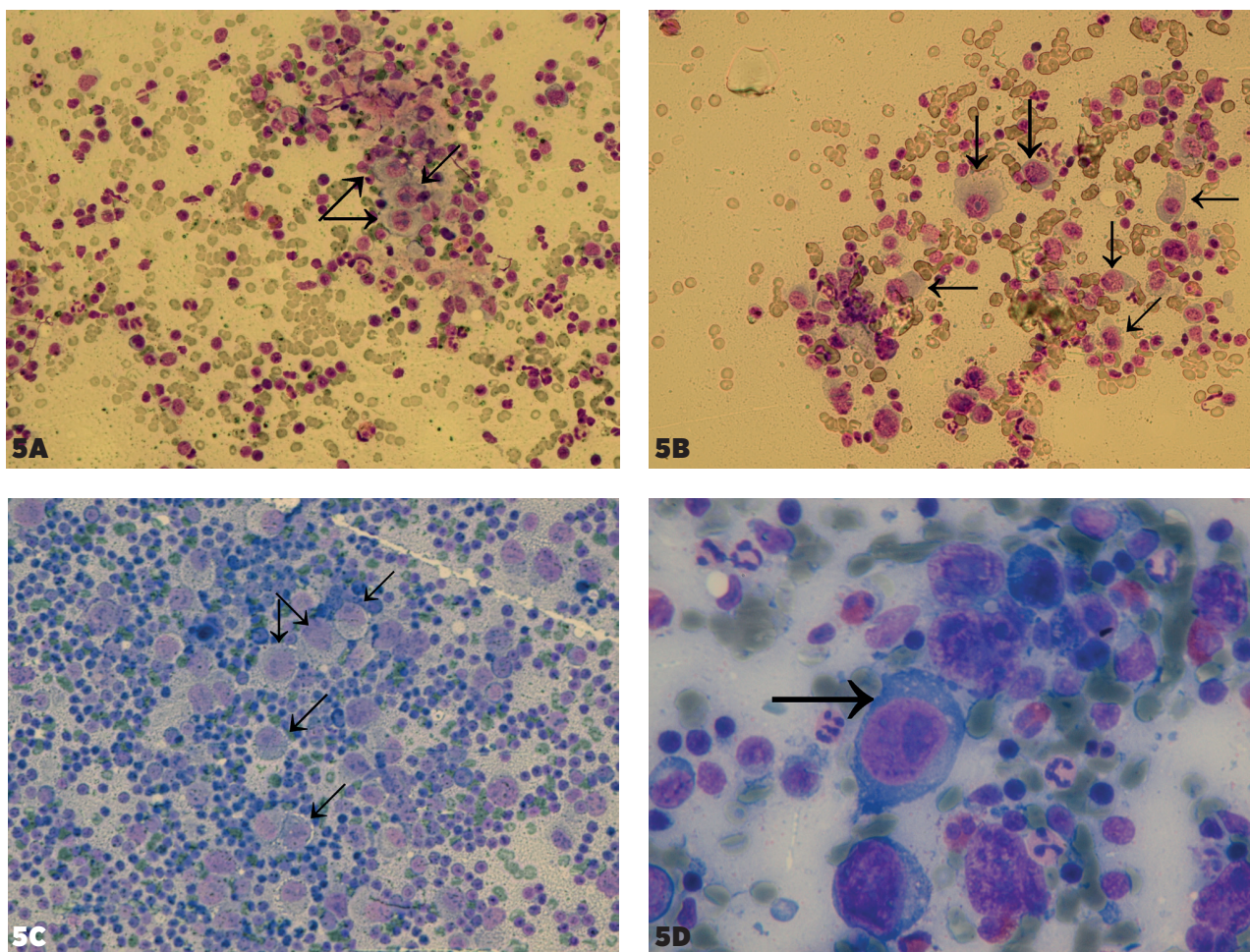

Obr. 5. Porovnanie Hodgkinových buniek pri klasickom Hodgkinovom lymfóme (cHL) a buniek podobných Hodgkinovým bunkám pri metastázach pri malom zväčšení. 5A (zväčšenie 200x), 5B (zväčšenie 400x) – Hodgkinove bunky pri cHL. 5C – bunky podobné Hodgkinovým pri metastáze klasického seminómu, zväčšenie 400x. 5D – bunka podobná Hodgkinovej na reaktívnom pozadí lymfocytov, plazmocytov a eozinofilov (ktoré je typické pre Hodgkinov lymfóm) pri metastáze veľkobunkového epidermoidného karcinómu, zväčšenie 1000x. Časť týchto buniek je vyznačených šípkami.

buniek v prípade nešpecifickej lymfadenitídy. Avšak podľa skúseností nášho pracoviska sa aj v prípade lymfómov vyskytujú reaktívne bunky (viď obr. 4). To znižuje schopnosť rozlíšiť nešpecifickú lymfadenitídu od malobunkového NHL alebo difúzneho veľkobunkového B-lymfómu (DLBCL) bohatého na T-lymfocyty. Iní autori neuvádzajú podobnosť fyziologických lymfocytov pri nešpecifickej lymfadenitíde a nádorových lymfocytov pri malobunkových lymfómoch ako príčinu nesprávnej predikcie diagnózy cytologicky [1-7]. Rovnako pri zvýšenej počte blastov v monomorfnej malobunkovej populácii (prípadne už pri anamnéze malobunkového lymfómu) je ťažké posúdiť, či sa jedná o blastickú transformáciu pôvodne malobunkového NHL. Podobnú skúsenosť prezentujú aj iní [2].

Autori uvedených prác neuvádzajú ako zdroj nesprávnej cytologickej diagnózy podobnosť nádorových elementov, ako sú blasty alebo blastoidné elementy so silnou bazofilnou vakuolizovanou cytoplazmou typickou pre Burkittov lymfóm, ktoré sa vyskytujú aj pri iných HG-NHL a pri MTS [1-7]. Súčasny výskyt makrofágov môže vyvolať dojem obrazu hviezdneho neba. Z obmedzených skúseností autorov bol obraz hviezdneho neba v BL zrejmý a výskyt makrofágov v prípade NHL a metastáz bol nižší (viď obr. 1).

Pri určení NHL a HL ako bližšie nešpecifikovaného tumoru bol dôležitý faktor prítomnosti kohezívnych zhlukov typických pre metastázy v inak monomorfnej populácii buniek skôr lymfómovej morfológie. Rovnaký dôvod pri NHL uviedol Molyneux et al. [2].

IMPRINTY LYMFATICKÝCH UZLÍN



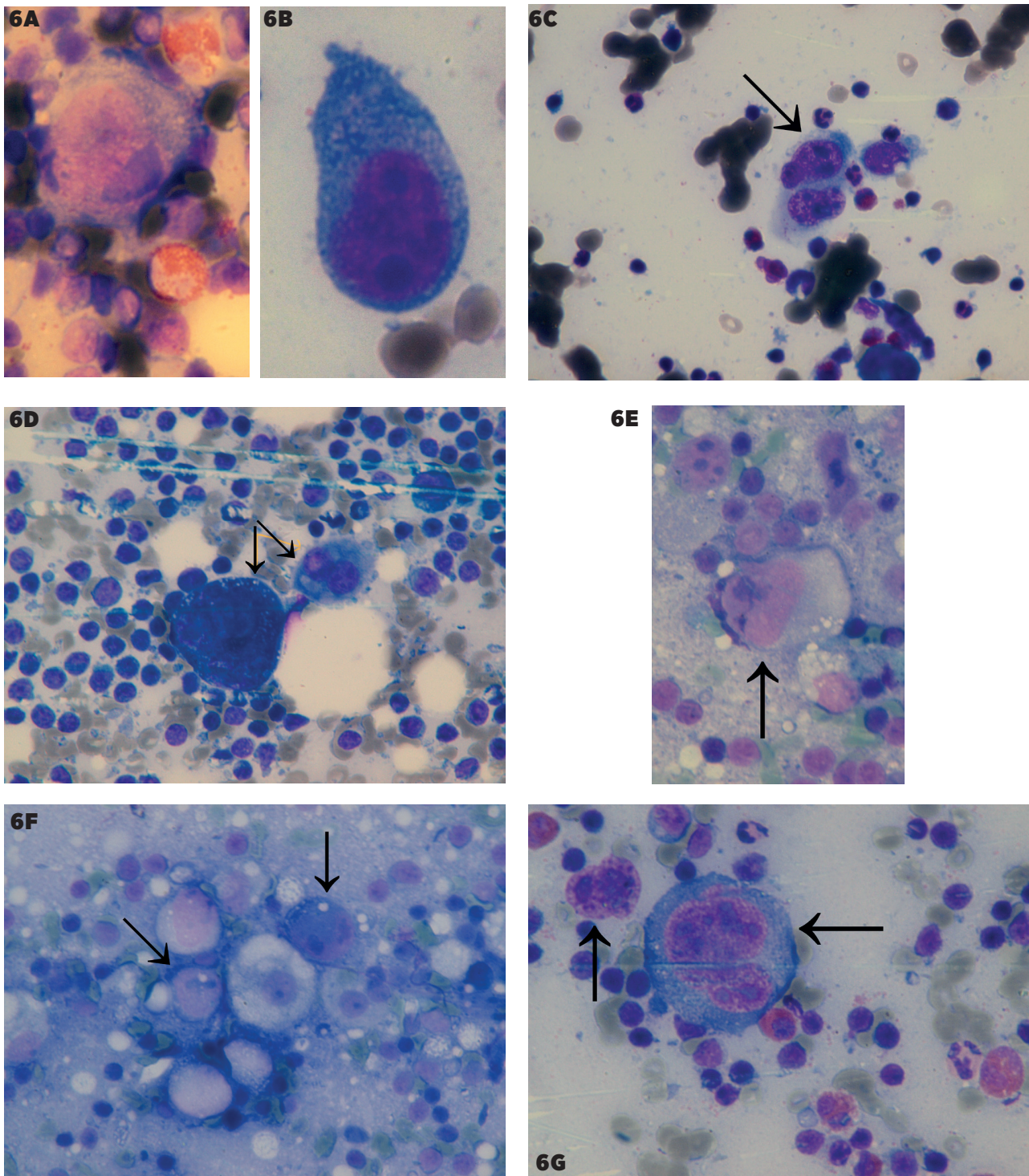

Obr. 6. Porovnanie Hodgkinových buniek a Sternberg-Reedovej (SR) buniek pri klasickom HL a buniek podobných Hodgkinovým bunkám pri metastázach pri zväčšení 1000x
 6A-B - Hodgkinove bunky, 6C-D Sternberg-Reedovej bunky, 6E-F - MTS klasického seminómu, s reaktívnym okolím, 6G - metastáza veľkobunkového epidermoidného karcinómu s reaktívnym okolím. Predmetné bunky sú vyznačené šípkami.

Opačnú zámenu metastáz za NHL spôsobila prítomnosť bazofilných vakuolizovaných blastoidných elementov (s relatívne malým množstvom cytoplazmy) bez kohezívnych zhlukov (viď obr. 1, 2). Podobnú skúsenosť uvádzajú aj iní, a to rovnako v prípade metastáz seminómu [2]. Iní autori uvádzajú ako dôvody aj malé množstvo buniek pri fibróze [7].

Prítomnosť buniek podobných Hodgkinovým a Sternberg-Reedovej bunkám (viď obr. 5–6) spôsobilo nesprávnu interpretáciu metastáz a PTCL ako HL, najmä ak bolo súčasne prítomné aj reaktívne okolie (viď obr. 5, 6) s lymfocytmi, plazmocytmi a eozinofilmi, ktoré sa považuje za typické pri HL. Rovnaký prípad zámeny metastáz za HL uviedol Molyneux et al. [2].

Cytologicky monomorfna infiltrácia v kohezívnych zhlukoch alebo zjavne nehematologického pôvodu svedčila pre metastatický proces. Tento nález mal v našom materiáli 100 % špecifickosť. Podobne to bolo aj v iných prácach. Podľa našej skúsenosti prítomnosť tmavého – čierneho farbiva – v cytoplazme makrofágov nie je vo všetkých prípadoch metastáz melanómu, jeho prítomnosť v nádorových bunkách je výnimočná.

Celkovo v našom materiáli cytológia imprintov LU vo významnej časti prípadov nerozliši malobunkovú lymfómovú infiltráciu a reaktívne zmeny, blastickú transformáciu malobunkového lymfómu. Pravdepodobnosť môže zvyšovať predchádzajúca anamnéza určitej malignity. Dochádza k zámenám blastického NHL a HL za MTS. Absolútnu špecifickosť má cytologicky jednoznačná metastatická infiltrácia. Iní autori nepopisujú klinický dopad nálezov, pravdepodobne preto, že sa jedná o osobitné cytologické/patologické pracoviská. Hematológ je súčasne morfológ aj klinik, a preto vykonáva aj využíva cytológiu imprintu LU. Pritom zohľadňuje výhody (rýchly výsledok väčšinou do druhého dňa, možnosť využiť otlaky pre genetické vyšetrenie v prípade nádoru alebo na farbenie na TBC v prípade obrazu granulomatózneho zápalu) aj nevýhody (uvedené obmedzenia nižšej diagnostickej správnosti v prípade lymfómov). Klinický onkológ starajúci sa o iné ako hematologické malignity toto vyšetrenie nevyužil.

Diagnosticke správnosti cytologie imprintov LU by mohla zvýšiť kombinácia s imunofenotypizáciou buniek časti LU pomocou prietokovej cytometrie (FC). Bola publikovaná 88% konkordancia FC a histopatologie s imunohistochemiou, v jednotlivých prípadoch bola pomocou FC určená nesprávna diagnóza reaktívnej hyperplázie namiesto HL a NHL [8]. V posledných rokoch sa záujem skôr sústreďuje na využitie aspirátu z tenkoihlovej biopsie. Využitie vyšetrenia klonality pomocou reťazcov imunoglobulínov pre NHL B-pôvodu a ešte výraznejšie aberantných fenotypov pre NHL T-pôvodu

a pre ich diferenciálnu diagnostiku voči nemalígnym ochoreniam má svoje obmedzenia [9, 10]. Navyše falošne negatívne výsledky pri identifikácii lymfómovej infiltrácie prostredníctvom FC sa pripisujú parciálnej infiltrácii LU, nízkej bunečnosti, chybám pri spracovaní, fragilita, apoptóza či nekróza veľkých nádorových buniek a ich umiestneniu mimo vyšetrovanej oblasti. Pri difúznom veľkobunkovom lymfóme B-pôvodu bohatom na T bunky a histiocyty (THRLBCL) často FC identifikuje len reaktívnu komponentu [8, 9]. Jediný prípad THRLBCL v materiáli autorov bol hodnotený ako nádorová, najskôr blastická lymfómová infiltrácia, pričom boli prítomné aj lymfocyty a retikulárne bunky. Aj v prípadoch ostatných, histologicky verifikovaných DLBCL boli prítomné lymfocyty v rôznom, aj hojnom počte. Autori nemali ambíciu určovať na základe morfológie presnú diagnózu, z blastických lymfómov sa snažili vyčleniť len Burkittov lymfóm. V časti prípadov FC v kombinácii s cytológiou nie je dostatočná pre typizáciu a vyžaduje použitie imunocytochemie [8, 9, 10].

ZÁVER

Až na absolútnu špecifickosť cytologicky jednoznačnej metastatickej infiltrácie nemá cytológia absolútnu diagnostickú presnosť v identifikovaní typu malignity. Výsledok možno využiť pre včasnejšiu „staging“. Pri znalosti anamnézy predchádzajúcich nádorov môže klinik, a to pravdepodobne hlavne hematológ, v nevyhnutnom prípade pred obdržaním výsledku histológie použiť výsledok pre podanie cytoreduktívnej predfázy alebo pulzu kortikosteroidov, prípadne aj začatie chemoterapie. Umožní to zvrátiť závažné komplikácie ochorenia, ako je útlak orgánov (útlak dýchacích ciest, ileus, obštrukčný ikterus, útlak odvodných močových ciest, tlak na cievy, tlak na nervy), ale aj predísť pri veľmi agresívnych nádoroch progresívnemu znižovaniu stavu výživy a výkonnosti, čo by mohlo obmedziť použitie intenzívnej protinádorovej liečby po stanovení definitívnej diagnózy.

LITERATURA

1. Arif SH, Hassan MJ, Jain M, Verna AK, Naim M. Role of imprint cytology in diagnosis of lymph node lesions. *Indian Med Gazette* 2011;145(10):385–390.
2. Molyneux AJ, Attanoos RL, Coghill SB. The value of lymph node imprint cytodiagnosis – an assessment of inter observer agreement and diagnostic accuracy. *Cytopathol* 1997;8(4):256–264.
3. Tiwari G, Rane V D, Bansal R, Sharma S, Khare A. Touch imprint cytology and its correlation with histomorphologic findings in lymphadenopathies. *Int J Curr Res* 2015;7(4): 15078–15080.
4. Luqman M, Jafarey NA. Imprint cytology of lymph nodes 1980;30(12):266–267.

5. Al-Mulhim AS, Al-Ghamdi AMA, Al-Marzooq YM, et al. The role of fine needle aspiration cytology and imprint cytology in cervical lymphadenopathy. Saudi Med J 2004;25(7):862–865.
6. Patra SP, Bhattacharya N, Maugul S. FNAC, Imprint cytology and histopathology for diagnosing diseases of lymph node. J Cytol 2003;20(3):124–128.
7. Kundu P, Pathak D, Mondal S, Debnath M, Saha S, Saha T K. Histopathological correlation of lymph nodes imprints. Journal of dental and medical sciences 2015;14(11):101–105.
8. El-Sayed AM, El-Borai MH, Bahnassy AA, El-Gerzawi SMS. Flow cytometric immunophenotyping (FCI) of lymphoma: correlation with histopathology and immunohistochemistry. Diag Pathol 2008;3:43.
9. Cozzolino I, Rocco M, Villani G, Picardi M. Lymph node fine-needle cytology of non-Hodgkin lymphoma: diagnosis and classification by flow-cytometry. Acta Cytol 2016;60(4):302–314.
10. Barroca H, Marques C. A basic approach to lymph node and flow cytometry fine-needle cytology. Acta Cytol 2016;60(4):284–301.

Podiel autorov na príprave rukopisu

- WA** – pôvodné odčítanie cytológie, porovnanie cytológie s histológiou, opätovné hodnotenie cytológií, ktoré boli diskrepantné s histologickým záverom, štatistika, fotodokumentácia, zostavenie písomnej podoby práce.
- HJ** – pomoc s vyhľadáním cytologickým nálezov, vyhľadanie histologických nálezov.

PL, SP, BT, MJ – patológovia, hodnotenie histológie LU/tumoru, ktoré bolo použité ako referenčné.

Čestné prehlásenie

Autori práce prehlasujú, že v súvislosti s témou, vznikom a publikáciou tohoto článku nie sú v strete záujmov a vznik ani publikácia článku neboli podporené žiadnou farmaceutickou firmou.

Podakovanie

Ďakujem laborantom nášho pracoviska, menovite Jane Pavlíčkovej a Alene Vaníkovej, bez ktorých dôslednej práce by táto štúdia nevznikla. Ďalej ďakujem Martinskému bioptickému centru, pracovisko Banská Bystrica, za pomoc s vytvorením fotodokumentácie tejto štúdie.

Doručeno do redakce dne 10. 12. 2018.

Přijato po recenzi dne 30. 1. 2019.

MUDr. Alexander Wild

Hematologické oddelenie
FNsP F. D. Roosevelta
Nám. L. Svobodu 1
975 17 Banská Bystrica
Slovenská republika
e-mail: awild@nspbb.sk